

担忧母亲病重 女儿罗列疑问 医生手写答疑获满分信任

武汉晚报讯(记者王恺凝 通讯员田娟)在同济医院呼吸内科重症病房外,李女士的女儿紧握母亲的病危通知书。在焦急等待与主治医生沟通的间隙,她将内心的担忧和疑问罗列在一张纸上,呼吸内科张惠兰教授接过这张纸,手写答案,用真诚与专业赢得李女士家人的满分信任。9月5日,经过再次复查,李女士的病情已经完全恢复。

55岁的李女士不幸病毒感染,导致急性脑膜炎。在宜昌当地医院治疗期间,病情急剧恶化,诱发吉兰-巴雷综合征,这是一种免疫介导的急性多发性神经疾病,导致全身肌肉无力,甚至连呼吸肌也受到影响,出现严重的呼吸衰竭。为了维持生命,她不得不依靠气管插管、呼吸机辅助通气维持生命。

随后,病情危重的李女士被转诊到同济医院。张惠兰介绍,李女士免疫力极度低下,在治疗过程中肺部又不幸感染多种细菌和真菌,包括肺炎克雷伯杆菌、鲍曼不动杆菌、大肠埃希菌、白色念珠菌,双肺几近白肺,而且血液中也检测到细菌,严重的感染导致感染性休克。与此同时,她气管插管的最高期限也已逼近,面临气管切开,病情到了最



张惠兰医生讲解治疗方案。

通讯员齐剑东 摄

危急的时刻。

面对李女士严重的呼吸问题和脑炎,同济医院采取双管齐下的综合治疗方案。一方面通过血浆置换和连续肾脏替代治疗CRRT,清除体内炎症介质、抗体和其他有害物质,减轻炎症反

应,减低神经系统受损程度,促进神经系统的修复和康复;另一方面通过强有力的抗生素及多次气管镜下清理分泌物,积极治疗肺部感染。

面对重症病房中的母亲和未知的病情,李女士的女儿感到无比焦虑。为

了更好地理解治疗方案,她将所有疑问记录在纸上,向医生集中咨询。

“看得出来,这位独生女儿是家里的主心骨,非常有心地记录问题。为了方便理解,我就直接在纸条上回复她的问题。”张惠兰一边写一边画,将重要的信息仔细地写在纸条上。

张惠兰表示,李女士病情确实复杂,每一种疾病都有对应的治疗方法和手段,但治疗效果仍是要治疗后才能知晓。每一步的治疗,都是她联合神经内科王芙蓉教授团队共同商讨的治疗方案。

经过近50天的精心治疗,李女士的身体情况明显好转,成功脱离呼吸机,肺部炎症得到有效治疗,脑炎症状也显著改善,转出呼吸重症监护室,在康复科继续治疗。目前,经过两个月的康复治疗,李女士已能下床自行活动,也将气管切开口成功封闭,完成了从医院回归社会的最后一环。

张惠兰说,医生和患者是亲密无间的战友,共同的敌人是疾病,呼吸系统疾病的康复之路往往比较艰辛,需要医患双方共同努力才能事半功倍。

20年前煤渣溅入眼中险致失明 51岁男子获公益救助完成角膜移植

“你的右眼角膜植片透明,视力较出院时有所提高,恢复得还不错!”9月4日,付先生来到武汉爱尔眼科汉口医院角膜及眼表科复查,接诊医生对他病情好转感到高兴之余,也不忘叮嘱他术后注意事项。

家住河南信阳的51岁付先生,20年前走在路上,恰巧一辆拖煤炭的大货

车从他身边飞驰而过,散落的煤渣不慎溅入他的右眼。起初因不疼不痒便没有放在心上,哪知道事发几天后,他的右眼出现视物模糊、畏光、流泪等症状,经当地医院检查诊断为“右眼病毒性角膜炎”。此后一有感冒、发烧,付先生的病情就容易反复,视力越来越差,甚至还影响到左眼视力。“有时候,用手或纸

巾啥的揉完右眼揉左眼”,没料到引起交叉感染,视力越来越差,双眼眼珠也逐渐变白。为寻求复明希望,他来到武汉爱尔眼科汉口医院就诊。

经检查发现,付先生右眼裸眼视力0.05,左眼裸眼视力只有指数,右眼全周新生血管长入、角膜混浊变性水肿,诊断为“双眼角膜白斑”,医生建议行角膜移植手术。

了解到付先生家庭经济困难,医院为其申请了“你是我的眼”角膜移植公益救助项目,用于减免部分手术费用。8月12日,该院院长、角膜及眼表科主任曾庆延教授从武汉市红十字会爱尔眼库调出一枚珍贵的眼角膜,为付先生顺利实施了右眼板层角膜移植手术,术后恢复良好。

据了解,已有上百名家庭经济困难的角膜盲症患者,在医院和“你是我的眼”角膜移植公益救助项目的共同帮助下,顺利接受角膜移植手术,重获光明。

通讯员敖盼盼



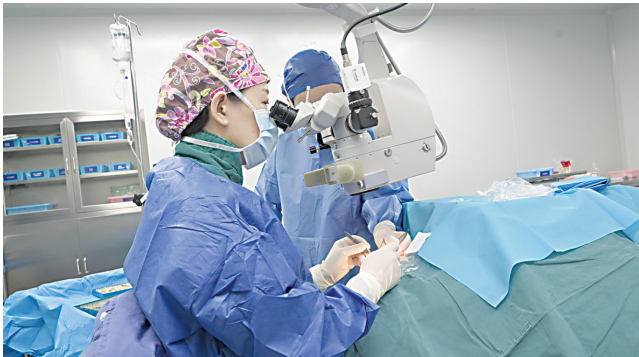

曾庆延教授(左一)为患者进行角膜移植手术。

通讯员敖盼盼 摄

撸猫被抓伤眼 24岁女子部分角膜缺失

日常生活中,很多爱宠人士都喜欢逗宠物解压,但也要防止宠物“失控”。近日,武汉市民小张在逗猫时被猫抓伤眼睛,造成角膜上皮部分缺失,所幸及时就医,没有对视力造成永久伤害。9月3日复查时,小张的眼部不适症状已经消除。

今年24岁的小张养了一只猫。上周末晚上,她像往常一样拿着猫条和小猫逗乐。小猫在跳起抢食猫条时,不慎抓到小张的眼睛,她当时感觉眼睛有些刺痛。休息了一晚上,小张起床后发现右眼看东西变模糊了,右眼发红,还不停地流眼泪,照镜子发现左眼上眼皮被抓伤后出现红肿,便赶紧前往武汉爱尔眼科汉阳医院就诊。

该院眼表及角膜病科牛晓光主任仔细检查发现,小张的右眼视力为0.6,右眼上睑红肿,左眼眼外眦部皮肤可见抓痕伤口,左眼颞侧结膜充血,角膜上皮存在部分缺失,所幸伤口深度和面积不大,加上就医比较及时,不会对视力造成永久性损伤。随即,牛主任为其进行了药物治疗。

“门诊中偶尔会接触到一些被猫狗、鸟等宠物抓伤眼睛的患者,轻则造成眼部不适,重则导致视力受损,需要手术治疗。”牛主任介绍说,动物的咬伤或抓伤可能会对眼睛的内部结构造成损伤,如角膜、眼睑、晶状体等,引起出血、肿胀和疼痛,甚至造成失明。此外,动物口腔和爪子携带细菌病毒等病原微生物,如果

被咬伤或抓伤眼睛,病原微生物可能会进入眼内引起感染,导致眼睛红肿、疼痛、分泌物增多等症状,猫狗身上的弓形虫还可能导致视网膜病变。

牛晓光提醒养宠物的市民朋友,要定期修剪猫狗的指甲,与宠物逗乐时应注意安全防范,谨防被抓伤或咬伤,与其接触后及时用肥皂和流动水洗手;如果不慎被动物抓伤眼睛,要保持伤口开放,损伤后不能用纱布等遮盖创口,也不能用眼膏、药膏等涂在伤口上面,对皮肤伤口要用肥皂水和一定压力的流动清水交替彻底冲洗,用稀释碘伏等消毒剂涂擦伤口进行规范消毒处置,并尽快就医诊治。

通讯员彭锦云 杨兰

武汉晚报讯(记者王恺凝 通讯员任雯 洪芷瑄)武汉小伙不慎被绊倒撞到树干,半个月后脸部消肿才发现,右侧脸凹陷且麻木。9月4日,小伙到医院检查后才发现是颌骨骨折。所幸就医及时,并未造成严重后果。

28岁的小傅是一位爱好拍照的男生,半个多月前,为了拍出“松弛感”,小傅便不断走动让朋友抓拍。眼看着就快出片,小傅没站稳一下被马路牙子绊倒了。“被绊倒后,脸直接撞树干上了。”小傅回忆称当时就被撞得嘴巴张不大了,第二天面部出现青紫、淤血、肿胀还有麻木不适感,他以为是面部皮肉伤所致,没太在意。

没想到半个月后,虽然面部肿胀消退,嘴巴可以张大,但右侧面部还是麻木并且外观上有明显塌陷,意识到问题的严重性,小傅到医院就诊。

4日上午,在武汉市第四医院古田院区口腔科,接诊医生晏全红详细询问病情并为其完善相应检查后发现,小傅右侧脸凹陷的原因竟是右侧颧骨、眶骨和上颌骨粉碎性骨折,需要手术。

“由于面部神经、血管丰富,结构复杂,这类多发颌骨骨折的复位固定手术难度较大,技术要求高。”晏全红介绍,在对患者的病情进行讨论并与家属充分沟通后,该科向国林主任手术团队为小傅进行了很好的手术方案设计和术后效果评估。经过2个小时的手术,小傅面部不再凹陷,麻木明显缓解。目前他已顺利出院。

向国林主任提醒,如果面部外伤后出现面部塌陷不对称、开口受限、牙齿咬合关系错乱或面部麻木不适,应及时到正规医院就诊,以免延误治疗。

武汉小伙摔跤半月后发现颌骨骨折