

记录“用生命拯救生命”的真实故事

公益短片《这世界这么多人》获短视频大赛一等奖



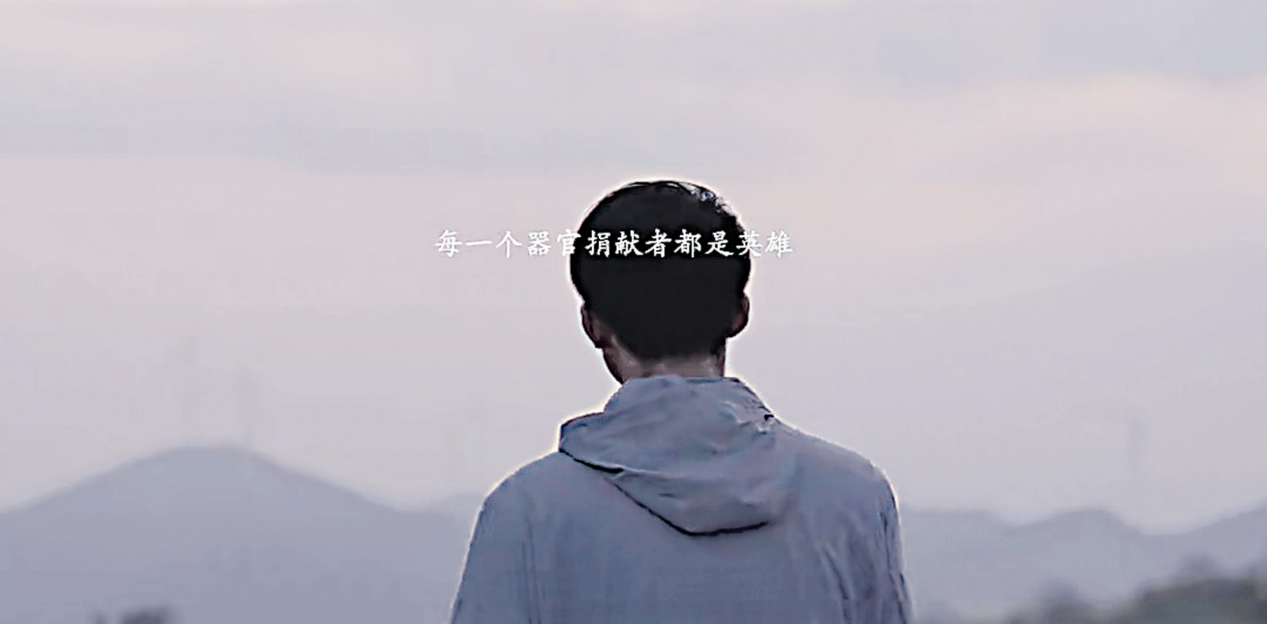

公益短片《这世界这么多人》记录了一段“用生命拯救生命”的真实故事。

武汉晚报讯(记者刘璇 通讯员丁燕飞 夏萌萌 张翼飞)“儿子,是有什么事要跟我说吗?”“爸爸……我……没有,我就想跟您喝酒。”月光下,鹤峰县一座山村小院子里,儿子为老父亲满上一杯酒,一丝慌张划过他的脸颊,又慢慢融化在平静的微笑里。就在当天上午,年仅26岁的小伙东东(化名)默默登记成为器官捐献志愿者。

10月22日,湖北省红十字会公布“博爱荆楚短视频大赛”获奖名单,由武汉大学中南医院选送的《这世界这么多人》荣获大赛一等奖,该片此前还

入选了国家广电总局优秀网络视听作品。开头的这段父子对话,来源于该片所记录的一段“用生命拯救生命”的真实故事。

2022年,东东确诊了脑胶质瘤,这是最常见的颅内原发恶性肿瘤。因家境并不富裕,自己和父亲皆以送快递谋生,怕家人担心,负担加重,东东从确诊、生命进入倒计时,到决定身后捐献器官,始终没有告诉任何人。在乡亲们看来,这个小伙还是一如既往的开朗、积极、勤劳、乐于助人,没有任何异样。直到2023年,东东犯病晕倒送医,“秘

密”才被父亲发现。

听到儿子罹患肿瘤,父亲含泪说即使卖房也要治病。遗憾的是,东东的病情太重,手术可能性几乎为零。当年2月20日下午,东东被诊断为脑死亡。老父瘫软在地,不得不接受这一事实。料理后事时,医生告诉他,东东一年前登记了自愿捐献器官,需和亲属确认捐献。朴实的父亲从未接触过这么陌生的词,愣愣地问道:“是……是什么意思。”在阅读器官捐献相关政策,了解了这项崇高伟大的爱心事业后,他明白了儿子的心思,一份善良理解了另一份善

良。“我知道,每一个器官捐献者都是英雄。”

器官捐献亲属确认登记表摆在了面前。“我尊重儿子的选择。”父亲仰头饮泪,颤抖地提起笔,替孩子完成他的遗愿——成为生命“摆渡人”,献出最后的温暖与光辉。肝脏、肾脏、心脏、胰腺、小肠……而当笔尖来到“眼角膜”的选项时,他的手停住了。他对医生说:“眼角膜我们就不捐了。我想……有下辈子的话,我希望我的娃娃,能够用这双眼睛,来到我们身边找到我们……因为我们永远都是一家人。”

最终,东东的捐献让5位分别来自湖北荆州、上海、安徽亳州、宁夏银川、江苏常州的器官移植患者的生命得以延续,给5个本已陷入绝望的家庭带去了希望。清明,父亲手捧鲜花来到当地器官捐献者纪念园缅怀爱子,他不停摩挲着写着东东姓名的石刻。这面墙上,以及全国各地的捐献者纪念碑上,刻着无数平凡而伟大的名字。

这世界这么多人,生生不息,生命因为有大爱,所以延续。国家人体捐献器官获取质量控制中心主任、武汉大学中南医院移植医学中心首席专家叶啟发教授说:没有捐献,就没有移植。他呼吁,希望有更多人加入这项伟大的事业中来。

医学的故事,亦是生命的故事,医学有高度,更有温度。据悉,近年来,武汉大学中南医院围绕医学人文、医患真情,打造了一系列短视频,其中,2024医院贺岁短片《守护生命的温度》获得湖北省质强办“加强质量支撑·共建质量强国”主题微视频大赛三等奖。

低体重宝宝微创“补心” ICU 医护轮流当起临时妈妈

9个月的小橙(化名)出生便在当地医院查出先天性心脏病,生长发育较其他孩子也稍显缓慢,体重仅有6千克。为了寻求诊治来到泰康同济(武汉)医院,胸心外科王荣平主任及其团队为其施行微创“补心”手术后,宝宝恢复良好,近日已顺利出院。

小橙于今年年初出生,当地医院医生发现宝宝心尖部可闻及由于二尖瓣反流而引起的收缩期杂音,心电图多显示心电轴左偏,并有左前分支传导阻滞。随后小橙于当地医院心脏彩超检

查出患有室间隔缺损,这让一家人都焦虑不已,后来到武汉一家医院进行检查,发现室间隔缺损的情况一直未有改善,还伴有肺动脉压力增高、二尖瓣少至中量反流、三尖瓣少量反流,体重也相比正常婴儿更轻。10月5日,为寻求进一步诊治,小橙父母带她来到了泰康同济(武汉)医院。

在完善相关检查和仔细了解完宝宝的具体情况后,泰康同济胸心外科主任王荣平团队于10月7日为小橙进行了室间隔缺损修补术+房间隔缺损修补

术+二尖瓣成形术+体外循环辅助开放性心脏手术。此次手术也是泰康同济开业以来最低体重的婴幼儿先心病手术,术中医生仅以4厘米切口便为患儿成功填补心脏缺口,相比开胸手术创伤面积更小,患儿恢复更快。

由于婴幼儿麻醉相比成人麻醉难度要更高,插管、置管、麻醉的剂量也需要专业麻醉师的严格把控,手术麻醉中心主任秦智刚术中全程与王荣平主任紧密配合,最终手术顺利完成,小橙转入重症监护室调节心功能,以度过术后危险期。

“心脏病人是一定要守的,术后也要持续监测。所以,做好手术最多只是完成了50%的工作,剩下50%的工作要在监护室里继续完成。”王荣平主任表示。

由于缺少亲人的陪伴,转入ICU后,9个月大的小橙免不了会不停哭闹,要找妈妈。重症医学科护士们便轮番上阵,充当起“临时妈妈”,日夜守在她身边,给予宝宝无微不至的照料。日常的擦洗、喂奶、安抚均由她们全力负责,宝宝也逐渐习惯了监护室里这些叔叔阿姨的陪伴,不再频繁哭闹。

经过一段时间的监护,宝宝脱离了术后危险期,随后转入胸心外科普通病房进行后续康复治疗。10月16日,小橙情况已趋于稳定,各项功能恢复良好,重新回到父母的怀抱。 通讯员李诗然

7岁男童被铅笔扎伤右眼 继发外伤性白内障险失明

尖锐的铅笔尖,稍有不慎则有可能成为刺伤孩子们的“利器”。今年7岁的桐桐(化名)就因课间嬉闹时被手中挥舞的铅笔刺伤右眼,导致其继发外伤性白内障,右眼近乎失明。日前,手术后复查,其受伤眼睛的视力已得到部分恢复,如今已回归正常的学习生活。

桐桐是一名小学二年级学生,天性活泼好动。一个月前,他课间拿起铅笔同小伙伴扮演“将军对决”的游戏,进入“战斗”状态后,二人肆意挥舞着手中的

“利刃”交替进攻、防守,不料突然失手,笔尖恰好戳中桐桐的眼睛。随后,桐桐出现了眼红、眼痛等不适,视力也受到影响,在当地医院检查后,发现伤口已然穿透了角膜,累及前房等眼球结构,只好通过手术进行修复。然而,一个月过去,桐桐的右眼视力并未如愿好转,只能勉强辨认眼前十厘米左右的物体,瞳孔也变白了,好似失明,心急如焚的父母赶紧带着他来到武汉大学附属爱尔眼科医院就诊。

该院白内障与老视专科主任医师鲍先议接诊后,为桐桐进行了全面的检查,结果显示,其右眼角膜下方可见瘢痕,虹膜局部缺如,瞳孔欠圆,晶状体已呈全白混浊,结合此前桐桐所遭受的眼球锐器伤,遂确诊为外伤性白内障,只有立即手术才有可能挽救视力。

“孩子右眼眼球被锐器刺入后,伤口并非止步于角膜及前房,而是深入晶状体,使晶状体囊膜破裂,房水进入囊袋内导致晶状体混浊,从而引起白内

障。”鲍先议主任医师介绍。入院完成相关检查后,鲍先议主任医师第一时间为桐桐实施了右眼前入路玻璃体切割术、白内障超声乳化抽吸术、白内障摘除伴人工晶状体植入术,并予以抗炎、抗感染、促修复等对症治疗。复查时,桐桐的右眼视力恢复良好,如今已回归正常的学习生活。

“眼睛是人类最脆弱的器官之一,容易受伤,尤其是学龄儿童,活泼好动,但自我保护能力较弱,一旦眼睛遭受钝挫伤、穿通伤、异物伤等机械性眼外伤,危险较大,且容易继发白内障。”鲍先议主任医师提醒,生活中增强孩子的安全意识,若不幸遭受眼外伤,请及时前往医院眼科接受治疗,并密切关注白内障,不可掉以轻心。 通讯员彭祎 杨傲